

第154回

一般社団法人 日本脳神経外科学会 関東支部学術集会

会 期 : 2024年9月14日 (土)

会 場 : KFC Hall & Rooms (国際ファッションセンタービル内)

〒130-0015 東京都墨田区横網1丁目6番1号

会 長 : 村井 保夫 (日本医科大学脳神経外科)



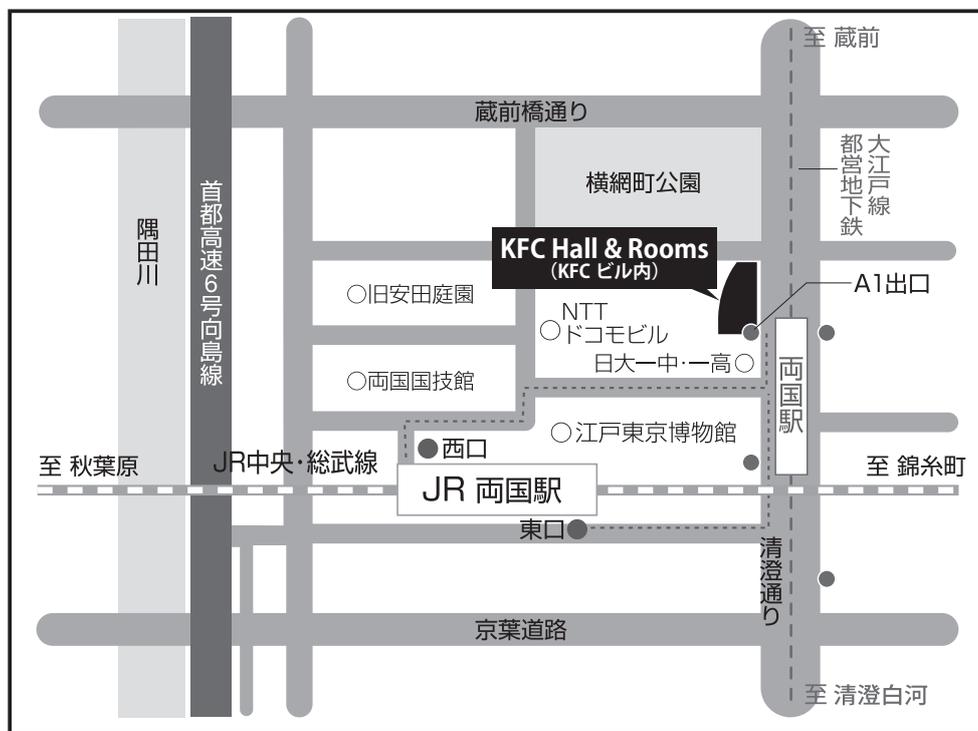

所在地: 〒130-0015 東京都墨田区横網1-6-1 国際ファッションセンタービル内
TEL: 03-5610-5801

最寄駅: 都営地下鉄大江戸線 両国駅 (A1出口) 徒歩0分 /
JR 総武線 両国駅 (東口・西口) 徒歩約7分

◆東京駅から

【都営大江戸線乗換え】

都営大江戸線両国駅出口に直結しており、わかりやすく会場までお越し頂けます。(目安約25分)

1. 東京メトロ丸ノ内線で東京駅から、本郷三丁目駅へ。(4駅目)
2. 地上にて都営大江戸線に乗り換えて両国駅へ。(4駅目)
3. 両国駅の改札口は1つ、A1出口より徒歩0分で到着です。

【JR 総武線乗換え】

JR 両国駅から徒歩でのアクセスになりますが、地下鉄より少し早く会場へお越し頂けます。(目安約20分)

1. JR 山手線で東京駅から秋葉原駅へ。(2駅目)
2. JR 総武線に乗り換えて両国駅へ。(2駅目)
3. 両国駅東口より徒歩約6分で到着です。

◆受付開始時間：9：15～

◆学会参加費：2,000円（当日現地にご来場の際は、会場でお支払ください）
脳神経外科学会会員証カードによるクレジット登録が可能です。

◆演者の方へ

- ・発表時間：発表5分 討論2分
- ・発表形式：PC プロジェクター1面
- ・ご発表データはUSBメモリーまたはご自身のPCでお持ちください。動画をご使用の場合およびMacintoshをご使用の場合は、必ずご自身のPCをお持ちください。ご発表データはWindowsのPowerPointで再生可能な形式として、ファイル名は「演題番号 お名前」としてください。
- ・プロジェクターとの接続はHDMIとなります。持込PCによっては専用の出力アダプターが必要となりますので、必ずご持参ください。

◆ランチョンセミナー 11：40～12：40

- ※昼食をご用意いたしておりますが、数に限りがありますことをご了承ください。
- ※脳神経外科診療領域講習対象セッションとなります。

◆支部理事会：15：00～16：00「Room 116」（11F）にて開催いたします。

役員の方へはご出席をよろしくお願いいたします。

◆支部総会：16：15～16：45「A会場」にて開催いたします。

役員および代議員の方へはご出席をよろしくお願いいたします。

◆安全講習、FD講習はございません。

一般社団法人日本脳神経外科学会ホームページ（<https://jns-official.jp/meeting/branch/kt154>）より、プログラムと抄録集がダウンロードできます。

脳神経外科診療領域講習のご案内

脳神経外科専門医の先生は、脳神経外科診療領域講習の単位取得が必要（5年間20単位）となります。本学会では1単位の取得が可能です。以下の講習が単位取得の対象となります。
当日は必ずICカードをご持参ください。

ランチョンセミナー1

『脳外科医による、脳外科医のための片頭痛セミナー ～もっと脳外科医も片頭痛診療を～』

ランチョンセミナー2

『フィコンパ点滴静注製剤について～フランスで臨床医として働いた経験含めて～』

『ペランパネル注射剤の使用について～ベルリンでの留学経験も振り返って～』

ランチョンセミナー3

『抗血栓療法中の患者に対する頭蓋内疾患治療～オンデキサの使用経験を踏まえて～』

フロアマップ 【KFC Hall & Rooms】

1階フロア図



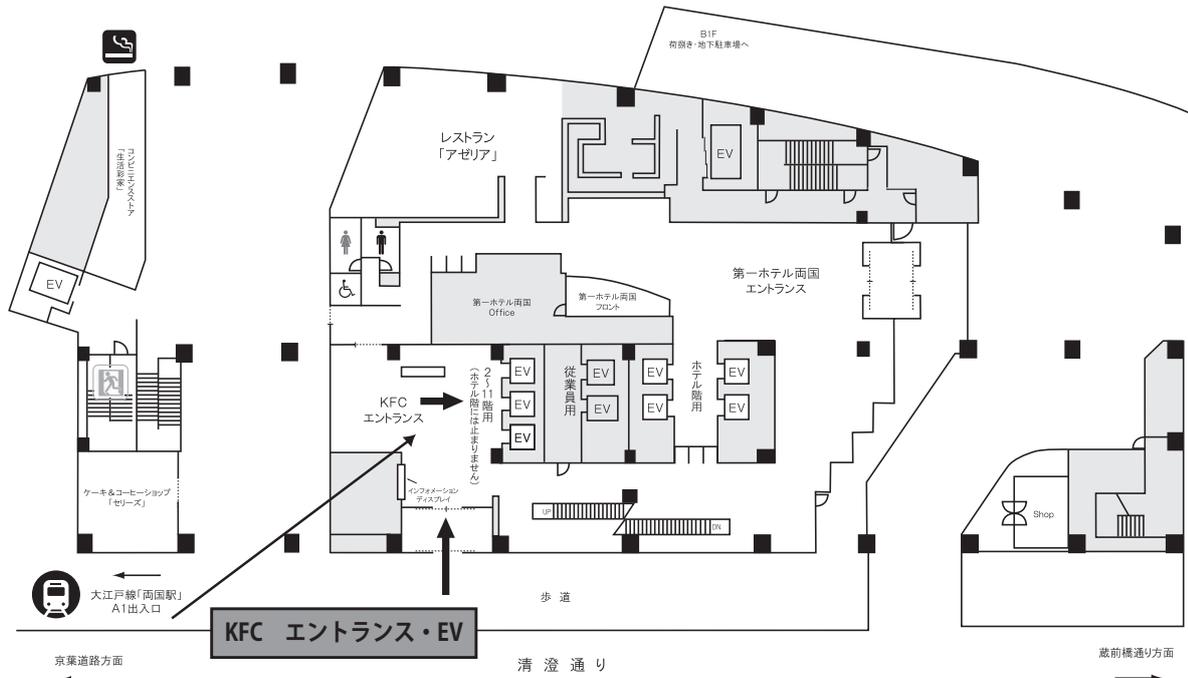

11階フロア図



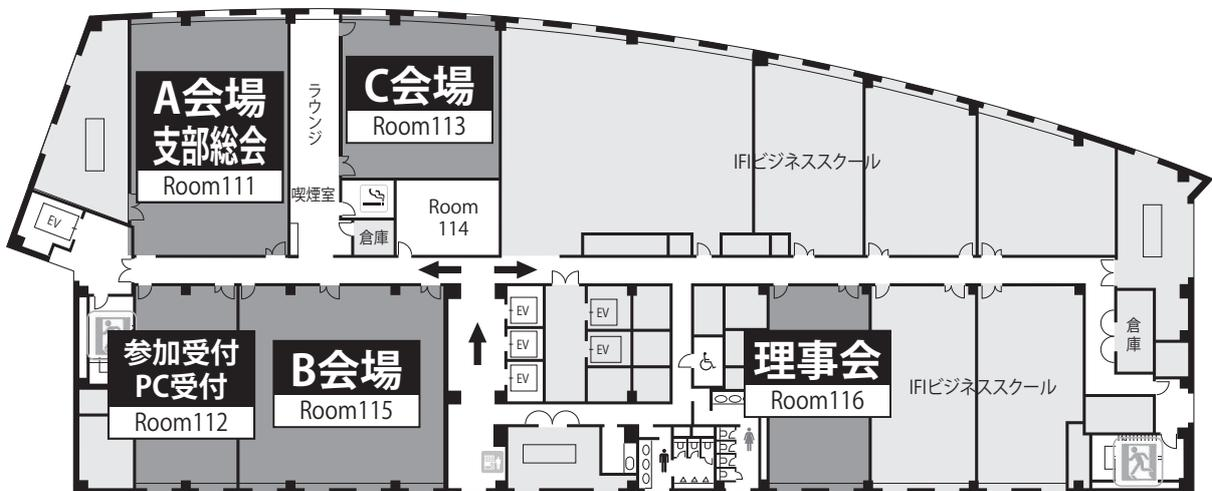

第154回 一般社団法人日本脳神経外科学会 関東支部学術集会 日 程 表

	A 会場 (11階 Room111)	B 会場 (11階 Room115)	C 会場 (11階 Room113)	(11階 Room116)
9:00				
	9:45~9:50 開会挨拶			
10:00	9:50~10:25 A1-1~A1-5 脳腫瘍 診断 座長:三木 俊一郎	9:55~10:40 B1-1~B1-6 外傷/感染 座長:鈴木 剛	9:50~10:40 C1-1~C1-7 脳血管障害 座長:能中 陽平	
	10:25~11:00 A2-1~A2-5 悪性腫瘍 座長:樋口 直司			
11:00	11:05~11:35 A3-1~A3-4 手術合併症 座長:五十嵐 豊	10:45~11:35 B2-1~B2-7 シャント疾患 座長:鈴木 雅規	10:45~11:35 C2-1~C2-7 脊髄/機能外科/奇形 座長:原 毅	
	領域講習	領域講習	領域講習	
12:00	11:40~12:40 LS1 ランチョンセミナー1 脳外科医による、脳外科医のための片頭痛セミナー ~もっと脳外科医も片頭痛診療を~ 座長:上田 泰明 演者:寺尾 健 共催:日本イーライリリー株式会社、 第一三共株式会社	11:40~12:40 LS2 ランチョンセミナー2 座長:中江 竜太 LS2-1 フィコンバ点滴静注製剤について ~フランスで臨床医として働いた経験合めて~ 演者:亦野 文宏 LS2-2 ペランパネル注射剤の使用について ~ベルリンでの留学経験も振り返って~ 演者:加藤 直樹 共催:エーザイ株式会社	11:40~12:40 LS3 ランチョンセミナー3 抗血栓療法中の患者に対する頭蓋内疾患治療 ~オンデキサの使用経験を踏まえて~ 座長:村井 保夫 演者:宇野 健志 共催:アストラゼネカ株式会社	
13:00	12:45~13:20 A4-1~A4-5 脳腫瘍1 座長:鈴木 幸二	12:45~13:20 B3-1~B3-5 頭蓋底腫瘍 座長:亦野 文宏	12:45~13:20 C3-1~C3-5 脳腫瘍2 座長:小林 裕介	
14:00	13:25~14:15 アフタヌーンセミナー 安全性・効率性を重視した 脳腫瘍治療戦略 座長:堀口 健太郎 共催: Integra Japan 株式会社	<div style="border: 1px solid black; padding: 5px;"> AS1 CUSA を用いた脳腫瘍摘出術 ~条件設定と手技の検討~ 演者:齊藤 邦昭 AS2 安全性・効率性を重視した脳腫瘍の手術戦略 演者:宮脇 哲 </div>		
	14:20~14:45 A5-1~A5-3 脳動脈瘤1 座長:井上 龍也	14:20~14:50 B4-1~B4-4 脳卒中 座長:鈴木 亮太郎	14:20~14:50 C4-1~C4-4 脳動脈瘤2 座長:松島 健	
15:00	14:45~ 閉会挨拶			
16:00	16:15~16:45 支部総会			
17:00				15:00~16:00 支部理事会

A 会場 (11階 Room111)

■開会挨拶

9 : 45 ~ 9 : 50

会長：村井 保夫（日本医科大学脳神経外科）

■ A 1 : 脳腫瘍 診断

9 : 50 ~ 10 : 25

座長：三木 俊一郎（筑波大学医学医療系脳神経外科）

- A1-1 慢性硬膜下血腫の穿頭ドレナージ術時の術中検体から膀胱癌の硬膜転移が報告された1例
自衛隊中央病院脳神経外科 浅野 由也
- A1-2 硬膜転移した甲状腺分化癌の1例
獨協医科大学埼玉医療センター脳神経外科 杉浦 嘉樹
- A1-3 HIV 感染者の FLAIR 高信号病変に対して生検術を行い、進行性多巣性白質脳症の診断となった1例
昭和大学医学部脳神経外科 田中 翼
- A1-4 Merkel 細胞癌を原発とする転移性脳腫瘍の1例
自治医科大学付属さいたま医療センター脳神経外科 片山 優翔
- A1-5 非造影領域検体に対する遺伝子解析が有用であった深部悪性神経膠腫の1例
筑波大学医学医療系脳神経外科 根岸 遼

■ A 2 : 悪性腫瘍

10 : 25 ~ 11 : 00

座長：樋口 直司（日本医科大学脳神経外科）

- A2-1 左側頭葉 low grade glioma に対して、3か国語（日本語・英語・フランス語）の覚醒下手術を行った一例
慶應義塾大学医学部脳神経外科 我那覇 せら
- A2-2 低血糖発作を繰り返す Solitary Fibrous Tumor の一例
東京大学医学部脳神経外科 藤森 遼
- A2-3 妊娠中期に診断された Glioblastoma の1例
東邦大学医学部医学科脳神経外科学講座（大森） 新田 翔
- A2-4 眼痛を伴う隣臓癌上眼瞼挙筋転移の一例
がん研有明病院 脳腫瘍外科 大村 朋子
- A2-5 超選択的 Wada 試験と超選択的造影 cone beam CT が言語機能の温存に有用であった再発左下前頭回悪性神経膠腫の1例
自治医科大学脳神経外科 小倉 竜雅

■ A3 : 手術合併症

11 : 05~11 : 35

座長 : 五十嵐 豊 (日本医科大学大学院医学研究科 救急医学分野)

-
- A3-1 頭蓋形成術後に致命的な脳腫脹を来した一例
日本医科大学大学院医学研究科 救急医学分野 伊波 博登
- A3-2 原因特定が困難であったシャント機能不全に内視鏡下第三脳室底開窓術を行った第4脳室出口閉塞症候群の一例
土浦協同病院脳神経外科 長 順之
- A3-3 頭蓋形成術と脳室腹腔シャント術後に Posterior reversible encephalopathy syndrome を発症した1例
杏林大学医学部脳神経外科 池田 憲祐
- A3-4 高齢者開頭術における術後咬合力変化の検討
順天堂大学医学部脳神経外科 秋山 理

■ ランチョンセミナー 1

領域講習

11 : 40~12 : 40

座長 : 上田 泰明 (文京小石川クリニック)

-
- LS1 脳外科医による、脳外科医のための片頭痛セミナー ~もっと脳外科医も片頭痛診療を~
つだぬま頭痛・脳神経外科クリニック 寺尾 健
共催 : 日本イーライリリー株式会社、第一三共株式会社

■ A4 : 脳腫瘍 1

12 : 45~13 : 20

座長 : 鈴木 幸二 (国立病院機構 横浜医療センター脳神経外科)

-
- A4-1 前頭部腫瘍で発症した Tumefactive fibroinflammatory lesion の一例
日本医科大学多摩永山病院脳神経外科 山崎 道生
- A4-2 内耳道の著明な拡大を伴った小脳橋角部海綿状血管腫の1症例
横須賀共済病院脳神経外科 譽田 絃起
- A4-3 高齢者に発症し診断に苦慮した脈絡叢腺腫の一例
東邦大学医療センター大橋病院脳神経外科 小屋原 優輝
- A4-4 松果体嚢胞により水頭症と術後無菌性髄膜炎をきたした1例
獨協医科大学脳神経外科 佐久間 三貴
- A4-5 内視鏡下経脳室的アプローチが有用であった granular cell tumor の一例
日本医科大学武蔵小杉病院脳神経外科 石坂 栄太郎

■アフタヌーンセミナー：安全性・効率性を重視した脳腫瘍治療戦略 13：25～14：15

座長：堀口 健太郎（千葉大学脳神経外科）

AS1 CUSA を用いた脳腫瘍摘出術～条件設定と手技の検討～

杏林大学脳神経外科 齊藤 邦昭

AS2 安全性・効率性を重視した脳腫瘍の手術戦略

東京大学脳神経外科 宮脇 哲

共催：Integra Japan 株式会社

■ A5：脳動脈瘤1

14：20～14：45

座長：井上 龍也（聖路加国際病院脳神経外科・神経血管内治療科）

A5-1 コイル塞栓後に遅発性白質脳症を呈した2症例

帝京大学医学部脳神経外科 中村 祐基

A5-2 前下小脳動脈の末梢破裂動脈瘤に対して internal trapping 術を行った一例と文献的考察

日本医科大学多摩永山病院救命センター、日本医科大学救急医学教室、日本医科大学脳神経外科 生天目 かおる

A5-3 クラゾセンタン投与中に硬膜下血腫が増大した破裂内頸動脈瘤の1例

湘南東部総合病院脳神経外科 指田 涼平

■閉会挨拶

14：45～

会長：村井 保夫（日本医科大学脳神経外科）

■支部総会

16：15～16：45

B会場 (11階 Room115)

■ B1 : 外傷／感染

9 : 55～10 : 40

座長：鈴木 剛 (川口市立医療センター救命救急センター)

-
- | | | | |
|------|-------------------------------------|---------------------|-------|
| B1-1 | 帝王切開を契機に判明した非外傷性頭蓋内急性硬膜外血腫の一例 | 埼玉医科大学国際医療センター脳卒中外科 | 河野 佑介 |
| B1-2 | 乳児感染性硬膜下血腫の一例 | 東京都立小児総合医療センター脳神経外科 | 金光 晴香 |
| B1-3 | 両側外傷性内頸動脈海綿静脈瘻の一例 | 日本医科大学多摩永山病院脳神経外科 | 山田 翔大 |
| B1-4 | 小児頭部外傷における高頻度受傷部位の検討～152外傷例の受傷部位分析～ | 埼玉医科大学総合医療センター脳神経外科 | 三谷 健人 |
| B1-5 | 亜急性期のくも膜下出血と見誤ったくも膜下膿瘍の1例 | 群馬大学医学部脳神経外科 | 横山 響 |
| B1-6 | 悪性神経膠腫と鑑別を要した神経梅毒の一例 | 東海大学医学部脳神経外科 | 管野 舞 |

■ B2 : シェント疾患

10 : 45～11 : 35

座長：鈴木 雅規 (平成立石病院脳神経外科)

-
- | | | | |
|------|---|------------------------|-------|
| B2-1 | 白質線維を意識して治療した破裂基底核 AVM の1例 | 防衛医科大学校脳神経外科 | 藤川 慎也 |
| B2-2 | 当院における頭蓋内硬膜動静脈瘻に対する定位手術的照射の治療成績 | 東京女子医科大学脳神経外科 | 伊藤 光希 |
| B2-3 | 術後に過灌流症候群となった硬膜動静脈瘻の一例 | 東京ベイ・浦安市川医療センター脳神経外科 | 木下 朋 |
| B2-4 | 下錐体静脈洞閉塞及び上眼静脈への流出路を有する Anterior condylar confluence dural AV | 平成立石病院脳神経外科 | 鈴木 雅規 |
| B2-5 | 頭皮動静脈奇形に対し摘出術を施行した一例 | 医療法人社団 KNI 北原国際病院脳神経外科 | 船戸 光平 |
| B2-6 | 経動脈的及び経皮質静脈アプローチの併用が安全な塞栓に効果的であった硬膜動静脈瘻の1例 | 東京慈恵会医科大学脳神経外科 | 白銀 一貴 |
| B2-7 | 前頭蓋底部硬膜動静脈瘻に対して Onyx を用いた TAE で根治した2例 | 東京慈恵会医科大学附属柏病院脳神経外科 | 齋藤 孝司 |

■ ランチョンセミナー 2 領域講習

11:40~12:40

座長：中江 竜太（日本医科大学大学院医学研究科 救急医学分野）

- LS2-1 フィコンパ点滴静注製剤について～フランスで臨床医として働いた経験含めて～
日本医科大学大学院医学研究科 脳神経外科学分野 亦野 文宏
- LS2-2 ペランパネル注射剤の使用について～ベルリンでの留学経験も振り返って～
東京慈恵会医科大学 脳神経外科学講座 加藤 直樹
共催：エーザイ株式会社

■ B3：頭蓋底腫瘍

12:45~13:20

座長：亦野 文宏（日本医科大学脳神経外科）

- B3-1 嚢胞性の頭蓋底神経鞘腫に対する内視鏡手術の有効性について
東京医科大学脳神経外科 道又 理志
- B3-2 下垂体卒中中で発症した下垂体細胞腫の一例
成田富里徳洲会病院脳神経外科 中里 一郎
- B3-3 側頭骨乳突蜂巣内に限局した類上皮腫の一例
横浜医療センター脳神経外科 土持 壮登
- B3-4 椎弓・棘突起にまで及ぶ骨浸潤と骨破壊を認める頸髄ダンベル型腫瘍の一例
横浜市立大学大学院医学研究科脳神経外科学 田中 泰弘
- B3-5 中頭蓋窩法にて摘出した先天性真珠腫の一例
虎の門病院脳神経外科 宋 栄樹

■ B4：脳卒中

14:20~14:50

座長：鈴木 亮太郎（獨協医科大学埼玉医療センター脳神経外科）

- B4-1 第Xa因子阻害薬服用患者のCT angiography spot signを有する脳出血に対してアンデキサネット
アルファが有効であった1例
東京医科大学八王子医療センター初期研修医 嶋津 宏基
- B4-2 異所性左鎖骨下動脈を伴う右大動脈弓の患者に対する機械的血栓回収療法の一例
日本大学医学部脳神経外科 福島 悠太
- B4-3 機械的血栓回収療法術前のBB+SSFP画像の有用性
川口市立医療センター救命救急センター 藤木 悠
- B4-4 少量のくも膜下出血で発症し、入院中に脳葉出血を呈した脳アミロイド血管症の1例
日本医科大学 救急医学教室 橋田 真一

C 会場 (11階 Room113)

■ C1 : 脳血管障害

9 : 50~10 : 40

座長 : 能中 陽平 (日本医科大学脳神経外科)

- C1-1 経過中に椎骨脳底動脈病変を合併したもやもや病 2 例の検討
東京医科歯科大学脳神経外科 金 峰克
- C1-2 もやもや病に対する STA-MCA 吻合術中に早期過灌流現象を経験した一例と 文献レビュー
日本医科大学脳神経外科 松本 成未
- C1-3 頸動脈内膜剥離術における神経外視鏡の有用性の検討
石心会川崎幸病院脳神経外科 成田 啓暉
- C1-4 CEA 術中に生じた内頸動脈解離に対して頸動脈ステント留置術を施行した 1 例
東京女子医科大学附属足立医療センター脳神経外科 西山 佳恵
- C1-5 内頸動脈椎骨脳底動脈吻合を合併した内頸動脈閉塞病変の血行再建
国際医療福祉大学成田病院脳神経外科 加藤 純平
- C1-6 Aicardi-Goutieres syndrome 5 型の乳児もやもや病に対し両側 bypass 術を施行した一例
聖路加国際病院脳神経外科 多田 祝
- C1-7 周産期可逆性脳血管攣縮による脳底動脈高度狭窄に対して血管拡張薬選択的動注が奏功した一例
山梨大学医学部脳神経外科 藤田 未佳

■ C2 : 脊髄 / 機能外科 / 奇形

10 : 45~11 : 35

座長 : 原 毅 (順天堂大学脳神経外科、脊椎脊髄センター)

- C2-1 三叉神経痛に対するサイバーナイフ定位放射線治療 : 2 症例報告
新百合ヶ丘総合病院 脳神経外科 森 美雅
- C2-2 責任血管が明らかではない三叉神経痛に対して combing が有用であった 2 症例
日本大学病院脳神経外科 會田 有美
- C2-3 高齢発症の症候性円蓋部くも膜嚢胞に対して外科的治療を行った 2 例
総合病院国保旭中央病院脳神経外科 難波 恵
- C2-4 頭蓋底陥入症に対し大後頭孔減圧術による後方除圧を行った 1 例
千葉大学医学部脳神経外科 桃木 幸彦
- C2-5 上位腰椎硬膜内椎間板ヘルニアの 1 例
順天堂大学医学部脳神経外科 原 毅
- C2-6 脳室腹腔シャント不全に対して嚢胞脳室腹腔シャントが有用であった Dandy-Walker Syndrome の一例
川崎市立多摩病院脳神経外科 (指定管理者 学校法人聖マリアンナ医科大学) 宮崎 一輝
- C2-7 軽微な外傷を契機に症候化した脊髄 Arachnoid Web の一例
聖マリアンナ医科大学脳神経外科 塚本 慎一朗

■ ランチョンセミナー 3 領域講習

11:40~12:40

座長：村井 保夫（日本医科大学脳神経外科）

- LS3 抗血栓療法中の患者に対する頭蓋内疾患治療～オンデキサの使用経験を踏まえて～
帝京大学医学部脳神経外科学講座 宇野 健志
共催：アストラゼネカ株式会社

■ C3：脳腫瘍 2

12:45~13:20

座長：小林 裕介（昭和大学医学部脳神経外科）

- C3-1 術後放射線化学療法が奏効した中間型松果体実質腫瘍頸髄転移の一例
東京慈恵会医科大学附属第三病院脳神経外科 楠原 匡
- C3-2 膠芽腫と膝臓癌の重複癌の一例
三井記念病院脳神経外科 成高 博之
- C3-3 腫瘍内出血の増大を認め術前診断に苦慮した中枢神経原発悪性リンパ腫（PCNSL）の1例
帝京大学附属溝口病院脳神経外科 岩本 直高
- C3-4 脳幹部神経節膠腫の臨床・病理・分子生物学的検討：症例報告
北里大学医学部脳神経外科 木我 隆
- C3-5 動眼神経麻痺にて発症した海綿静脈洞内腫瘍の一手術例
日本赤十字社医療センター脳神経外科 山城 享平

■ C4：脳動脈瘤 2

14:20~14:50

座長：松島 健（東京医科大学脳神経外科）

- C4-1 両側 persistent primitive olfactory artery に関連した紡錘状前大脳動脈瘤の一例
日本医科大学千葉北総病院脳神経外科 鶴谷 美紅
- C4-2 くも膜下出血をきたした破裂後交通動脈 infundibular dilatation 動脈瘤6例についての検討
社会医療法人財団石心会 埼玉石心会病院脳神経外科 都築 伸介
- C4-3 クリッピング後に遅発性に可逆性白質病変を生じた一例
埼玉県立循環器・呼吸器病センター脳神経センター 西方 雅哉
- C4-4 くも膜下出血を発症した内頸動脈前脈絡叢動脈分岐部破裂動脈瘤のクリッピング術後に再出血をきたした一例
横浜新都市脳神経外科病院 福田 慎也

(11階 Room116)

■ 支部理事会

15:00~16:00

協 賛 一 覧

アストラゼネカ株式会社
Integra Japan 株式会社
エーザイ株式会社
株式会社グローバルヘルスコンサルティング・ジャパン
グンゼメディカル株式会社
医療法人社団 巨樹の会 五反田リハビリテーション病院
サンエー精工株式会社
第一三共株式会社
株式会社高山医療機械製作所
一般社団法人 日本血液製剤機構
日本イーライリリー株式会社
日本光電工業株式会社
ネクセラファーマジャパン株式会社
株式会社フジタ医科器械
ブレインラボ株式会社
株式会社ベアーメディック
三鷹光器株式会社
村中医療器株式会社
株式会社メネルジア
ライカマイクロシステムズ株式会社

医療法人社団博翔会 五香病院
医療法人社団 浩蓉会 埼玉脳神経外科病院
医療法人 三和会 東鷲宮病院
社会医療法人社団 正志会 令和あらかわ病院
日本医科大学 同窓会

(50音順)

(2024年8月26日現在)

第154回一般社団法人日本脳神経外科学会関東支部学術集会を開催するにあたり、上記企業、団体よりご協賛、ご支援を賜りました。

この場をお借りして深謝申し上げます。ご協賛、ご支援誠に有難うございました。

第154回一般社団法人日本脳神経外科学会関東支部学術集会会長 村井 保夫

第154回 一般社団法人 日本脳神経外科学会 関東支部学術集会 プログラム集

発行日 2024年8月26日

事務局 日本医科大学脳神経外科
担当：梅岡 克哉
〒113-8603 東京都文京区千駄木1-1-5
TEL: 03-3822-2131

運営事務局 株式会社ドゥ・コンベンション
〒101-0063 東京都千代田区神田淡路町2-23-5F
TEL: 03-5289-7717 FAX: 03-5289-8117
E-mail: jnskanto154-office@umin.ac.jp