

## 第107回

# 日本脳神経外科学会中部支部学術集会

---

令和7年4月5日（土）  
午前8時30分より

会場：じゅうろくプラザ

〒500-8856 岐阜市橋本町1丁目10番地11 Tel 058-262-0150（代）

会長：出雲 剛（岐阜大学脳神経外科 教授）

---

事務局長：中山 則之

事務局：岐阜大学医学部 脳神経外科

〒501-1194 岐阜市柳戸1番1

TEL：058-230-6271 FAX：058-230-6272

## 第 107 回日本脳神経外科学会中部支部学術集会ご挨拶

このたび、6年ぶりに岐阜の地にて第107回日本脳神経外科学会中部支部学術集会会長として、その運営を担わせていただくこととなりました。スタッフ一同、実りある会となるよう鋭意準備を進めてまいりました。今回は、第43回中部内視鏡研究会と同時開催させていただきます。長きにわたるコロナ禍を経て、対面での貴重な機会を皆様と共有できることを、大変嬉しく思います。岐阜は歴史と自然に恵まれた地であり、今回の学術集会が活発な議論と新たな知見の共有の場となることを心より願っております。

今回の支部会では、充実したセミナーを3部構成でご用意いたしました。順天堂大学の近藤聡英教授と大阪医科薬科大学の鰐淵昌彦教授によるスポンサードセミナー、札幌医科大学の三國信啓教授によるランチョンセミナー、国際医療福祉大学成田病院の末廣栄一教授によるアフタヌーンセミナーを予定しております。諸先生方の長年にわたる豊富なご経験に基づいた内容を通じて、最新の知見とともに臨床・研究に対する新たな視点をいただけるものと存じます。

本支部会の最大の魅力のひとつは、ベテランの先生方からの教育的で温かく、励みとなる質問やコメントにあると考えております。経験豊かな諸先輩方による深い知見や、若手医師を力強く支える励ましの言葉は、若い先生方にとってかけがえのない学びとなることでしょう。積極的なディスカッションを通じて、世代を超えた知識と情熱の交流が生まれることを心より期待しております。

最後になりましたが、今回の支部会の開催にあたり、多大なるご協力を賜りました関係各位に心より感謝申し上げます。皆様のご支援とご尽力なくしては、このような素晴らしい会を実現することはできませんでした。どうぞ有意義な時間をお過ごしいただき、本会が皆様の今後の診療・研究・教育における一助となりますことを、心より願っております。

令和7年4月

第107回日本脳神経外科学会中部支部学術集会  
会長 出雲 剛  
岐阜大学大学院医学系研究科 脳神経外科学 教授

## 【同時開催】

### 第 107 回中部神経内視鏡研究会

会 期：令和 7 年 4 月 5 日（土）18:00 ～（世話人会 17:30 ～）  
会 場：じゅうろくプラザ 5F 小会議室

### FD コース

会 期：令和 7 年 4 月 5 日（土）18:30 ～ 19:30（18:15 ～受付開始）  
会 場：じゅうろくプラザ 5F 大会議室

### 市民公開講座

会 期：令和 7 年 4 月 6 日（日）10:00 ～ 12:00  
会 場：岐阜大学医学部記念会館 2 階「柳戸橋バス停」下車 徒歩すぐ  
〒501-1194 岐阜市柳戸 1-1  
テーマ：①「脳卒中後の生活と社会復帰について」  
講師 武井 啓晃  
岐阜大学大学院医学系研究科 脳神経外科学 助教  
②「脳卒中から自分と大切な人を守ろう！」  
講師 江頭 裕介  
岐阜大学医学部附属病院 脳神経外科 講師

## 【次回ご案内】

### 第108回日本脳神経外科学会中部支部学術集会

開催日：2025 年 9 月 20 日（土）  
会 場：名古屋市立大学医学部 さくら講堂  
会 長：間瀬 光人（名古屋市立大学大学院医学研究科）  
事務局：名古屋市立大学 脳神経外科  
連絡先：TEL：052-853-8286 ／ FAX：052-851-5541

## 【学会参加者の皆様へ】

### ● 受付時間

受付は午前 8 : 00 から開始します。

### ● 参加登録

受付は日本脳神経外科学会 IC 会員カードで行いますので、ご持参下さい。  
お忘れの場合でも対応は可能です。

### ● 参加費

学会当日に参加料（1,000 円、現金のみ）を受け付けます。新入会員のみ年会費（1,000 円）を受け付けます。なお IC 会員カードでの自動支払いは対応しておりませんので、ご了承ください。参加証、領収証は受付時に発行致します。

### ● クレジット

本学術集会には脳神経外科学会認定クレジット 10 点が適用されます。

### ● 脳神経外科領域講習 ランチョンセミナー【領域講習 1 単位】

12 : 15 ~ 13 : 15    じゅうろくプラザ    2F    ホール

学術集会参加登録を済ませていることが必要です。来場および退場時に領域講習受付を IC 会員カードで行ってください。

### ● FD (Faculty Development) 講習会【領域講習 1 単位】

18 : 30 ~ 19 : 30 (18 : 15 ~ 受付開始)    じゅうろくプラザ    5F    大会議室

平成 23 年 4 月施行となりました新規「脳神経外科専門医制度」における専門医・指導医の更新にあたり、本学術集会ではコースを上記のとおり開催します。最初から最後までビデオ講習を視聴して頂くことが受講の要件ですので、途中退室は原則認めません。予めご了承ください。また FD コースの受講のみを目的に参加されます場合にも、必ず受講前に学会参加受付をお済ませください。

入場時には学会参加受付でお渡しする参加証を確認させていただきますのでご提示ください。講習会終了後、退場の際に IC カードにて講習会の参加登録をさせていただきます。

### ● 演者の方へ

#### 1. 発表時間

**発表 5 分    討議 2 分**

時間厳守をよろしくお願い致します。

## 2. 発表形式

発表はパソコンでお願いします。ご自身のパソコンと電源、専用コネクターなどをお持ちください。動画を使用する場合や Macintosh で発表される方は、必ずご自身の PC をお持ち下さい。

会場でご用意する PC ケーブルコネクターの形状は、HDMI 端子もしくはミニ D-SUB15 ピン端子となっております。この形状に変換するコネクターを必要とする場合には必ずご持参ください。

## 3. PC 受付

スライド試写は PC 受付で行います。発表の 30 分前までにお越しください。スクリーンセーバー、スリープモードは事前に off にしておいてください。万一来場、USB メモリーに入れたデータもご持参ください。

## 4. COI (Conflict of Interest 利益相反) について

筆頭演者となる会員は、直近 3 年間のオンライン COI 自己お登録が完了している必要があります。日本脳神経外科学会の HP の会員専用ページから必ず登録を済ませてください。

非会員および入会后 3 年未満の会員が筆頭演者である場合は、COI 自己申告書を提出していただく必要があります。日本脳神経外科学会ホームページ (<https://jns.umin.ac.jp/meeting/system/coi>) から申告書 (Word ファイル) をダウンロードしてご記入の上、学会当日に受付に提出してください。

発表の際は、下記の例のように 1 枚目のスライドに COI の有無について記載の上、開示すべき COI がある場合は 2 枚目のスライドに開示してください。

### 1) 開示すべき COI がない場合

脳動脈瘤の外科治療 (演題名)  
日本脳神経外科病院 (施設名)  
脳卒中太郎 (氏名)

筆頭演者は日本脳神経外科学会へ過去 3 年間の COI 自己申告を完了しています。本演題の発表に関して開示すべき COI はありません。

### 2) 開示すべき COI がある場合

脳動脈瘤の外科治療 (演題名)  
日本脳神経外科病院 (施設名)  
脳卒中太郎 (氏名)

筆頭演者は日本脳神経外科学会へ過去 3 年間の COI 自己申告を完了しています。

### 筆頭演者の COI 開示

日本脳神経外科学会へ COI 自己申告を完了しており、過去 3 年間 (いずれも 1 月から 12 月) において本講演に関して開示すべき COI は以下の通りです。

- |           |           |
|-----------|-----------|
| 1. 役員、顧問職 | なし        |
| 2. 株の保有   | なし        |
| 3. 特許権使用料 | なし        |
| 4. 講演料    | あり (〇〇製薬) |
| 5. 原稿料    | あり        |
| 6. 研究費    | あり (〇〇製薬) |

日本脳神経外科病院 (施設名)  
脳卒中太郎 (氏名)

# 【交通アクセスのご案内】



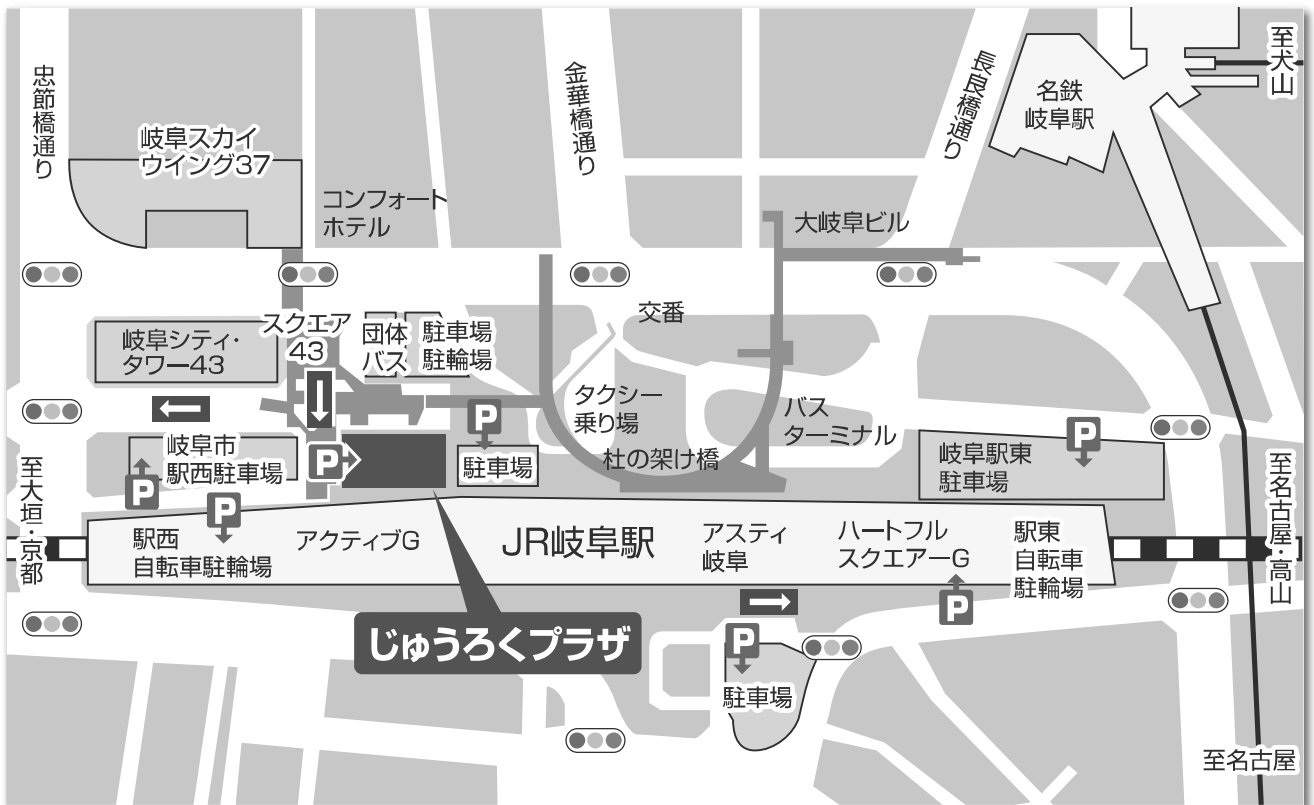

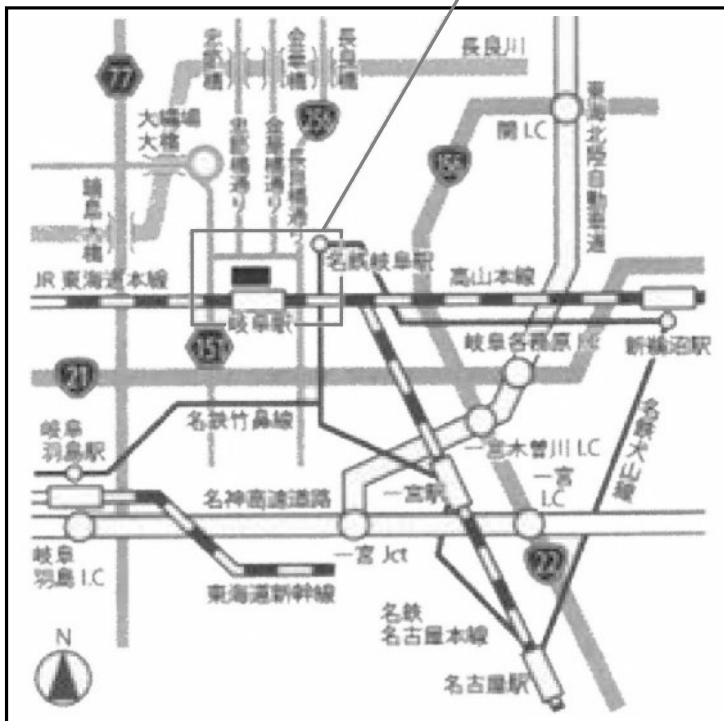

## じゅうろくプラザ

岐阜市橋本町1丁目10番地11

### 交通のご案内

|               |       |
|---------------|-------|
| ■ JR 岐阜駅隣接    | 徒歩約2分 |
| ■ 名鉄岐阜駅より     | 徒歩約7分 |
| ■ 岐阜各務原 IC より | 車約15分 |
| ■ 岐阜羽島 IC より  | 車約20分 |

### 駐車場のご案内

有料駐車場 58 台収容。ただし、一部の車種についてはスペースの関係上お断りする場合があります。

## 【第 107 回日本脳神経外科学会中部支部学術集会プログラム】

8:30～8:35 開会の挨拶

---

出雲 剛（岐阜大学）

### 午前の部

8:35～9:03 血管障害 1

---

座長：松田 謙（福井大学）

1. 頸部内頸動脈瘤に対し、頸動脈ステント併用コイル塞栓術が有用だった一例  
吉田大智（よしだたいち），大石裕美子，望月洋一  
静岡市立清水病院脳神経外科
2. 脳底動脈穿通枝動脈瘤に対して stent overlap 法を施行し、良好な治療結果を得た 1 例  
渡部裕斗（わたなべゆうと），市川智教，佐藤丈典，山中拓也，藤本昌志，種村浩，石垣共基，宮史卓  
伊勢赤十字病院 脳卒中センター 脳神経外科
3. 単施設、単一術者による連続 60 症例のフローダイバーター留置術に対する所感  
天野貴之（あまのたかゆき），伊佐治泰己，高橋優斗，劉炯毅，西村夏彦，太田実優  
名古屋徳洲会総合病院脳神経外科
4. 多発した未破裂末梢後大脳動脈広頸動脈瘤の治療：Woven Endobridge の可能性  
田邊淳（たなべじゅん），中原一郎，原口健一，長谷部朗子，木原光太郎，佐々木建斗，田中里樹，山田康博，小松文成，片山朋佳，大久保麻衣，伏屋知里，加藤庸子  
藤田医科大学ばんだね病院脳神経外科

5. 左中大脳動脈閉塞に伴う進行性脳卒中に対して緊急で STA-MCA バイパス術を施行し、良好な転帰が得られた一例  
山本侑樹（やまもとゆうき），上出智也，高田翔，輪島大介，見崎孝一，  
中田光俊  
金沢大学脳神経外科
6. 再発性脳梗塞患者の両側内頸動脈に carotid web を認め内頸動脈剥離術を施行した 1 例  
廣瀬恭兵（ひろせきょうへい），太田慎次，瀨瀬雄太，加藤直毅，島戸真司，  
渡邊和彦  
半田市立半田病院
7. 機械的血栓回収療法後に遅発性頭蓋内動脈狭窄を生じた 2 例  
富川薫（とみかわかおる），瀬戸大樹，高橋陽彦，齋藤祥二，佐野正和  
富山県立中央病院脳神経外科
8. Guiding Catheter に引き込めない巨大血栓に対し、Optimal Wire<sup>®</sup> による distal protection が有用であった内頸動脈閉塞症の 1 例  
村瀬泰介（むらせたいすけ），熊谷信利，鷺見佑太，伊藤陽平，松田章秀，  
玉川紀之，谷川原徹哉，岩間亨  
岐阜市民病院脳神経外科

9. Bow hunter's stroke に対して母血管閉塞術にて治療した高齢女性の一例  
宇野豪洋（うのたけひろ）<sup>1</sup>, 白神俊佑<sup>1</sup>, 木村亮堅<sup>1</sup>, 林 康彦<sup>1</sup>, 濱口 毅<sup>2</sup>

<sup>1</sup> 金沢医科大学脳神経外科

<sup>2</sup> 金沢医科大学脳神経内科

10. 開頭血腫除去術後に診断された中頭蓋窩硬膜動静脈瘻による脳出血の1例  
正覺美沙（しょうがくみさ）, 大野 貴之, 岩田 卓士, 柴田 広海, 石田 宗紀,  
相原 徳孝

名古屋市立大学医学部附属東部医療センター脳神経外科

11. 海綿静脈洞部硬膜動静脈瘻 TVE 治療の半年後に同側上眼窩裂近傍に新たな硬膜動静脈瘻を来した1例

李光聖（りこうせい）<sup>1</sup>, 竹中俊介<sup>2</sup>, 森嶋孝文<sup>2</sup>, 熊谷吉哲<sup>2</sup>, 酒井秀樹<sup>3</sup>

<sup>1</sup> 浜松労災病院 初期研修医

<sup>2</sup> 浜松労災病院脳神経外科

<sup>3</sup> 豊橋ハートセンター脳神経外科

12. Onyx TAE と半奇静脈経由の Onyx TVE で治療をおこなった Spinal epidural AVF の一例

廣橋明奈（ひろはしあきな）<sup>1</sup>, 後藤峻作<sup>2</sup>, 清水大輝<sup>1</sup>, 伊藤聡<sup>1</sup>, 泉孝嗣<sup>1</sup>,  
水谷信彦<sup>1</sup>

<sup>1</sup> 愛知県厚生農業協同組合連合会江南厚生病院脳神経外科

<sup>2</sup> 名古屋大学医学部附属病院脳神経外科

13. Germinoma 治療中にもやもや病が進行した 1 例

中谷優仁（なかやまさと），大石正博，上出智也，笹川泰生，中田光俊  
金沢大学脳神経外科

14. 閉塞性水頭症を合併した紡錘状後下小脳動脈瘤の破裂によるくも膜下出血の 3 例

柿崎祐太（かきざきゆうた），田中悠二郎，横山智哉，山下晃輝  
藤枝市立総合病院脳神経外科

15. 脳静脈洞血栓症の治療中にヘパリン起因性血小板減少症（HIT）を発症した一例

太田実優（おおたみゆう）<sup>1</sup>，天野貴之<sup>2</sup>，伊佐治泰己<sup>2</sup>，高橋優斗<sup>2</sup>，  
西村夏彦<sup>1</sup>，劉炯毅<sup>1</sup>

<sup>1</sup> 医療法人徳洲会 名古屋徳洲会総合病院 初期研修医

<sup>2</sup> 名古屋徳洲会総合病院脳神経外科

16. 当施設における頭蓋内出血に対するアンデキサネットアルファ治療の初期経験

城所明寛（きどころあきひろ），山本光晴，出村光一郎，野崎耀志郎，  
榊原悠斗

豊川市民病院脳神経外科

17. 破裂内頸動脈前壁 Blood blister-like aneurysm (IC-BBA) に対し、外科的治療を行なった一例

芝池由規(しばいけよしのり), 東野芳史, 呉山智理, 木村智輝, 山田慎太郎, 大岩美都妃, 川尻智士, 山田真輔, 赤澤愛弓, 山内貴寛, 磯崎誠, 松田謙, 有島英孝, 菊田健一郎

福井大学学術研究院医学系部門医学領域脳神経外科学分野

18. ICA 閉塞により発症した破裂微小動脈瘤に対して、OA-PICA anastomosis で治療した一例

丸山邦隆(まるやまくにたか), 柏崎大奈, 山本修輔, 秋岡直樹, 堀恵美子, 黒田 敏

富山大学 脳神経外科

19. STA-MCA バイパス術後吻合部に形成された動脈瘤に対しクリッピング術を施行した一例

加藤信靖(かとうのぶやす), 坂本悠介, 磯澤佑一郎, 三宅富之, 横山勇人, 塚田哲也, 石川隆之, 相見有理, 永谷哲也

日本赤十字社愛知医療センター名古屋第二病院脳神経外科

20. 診療看護師 (Nurse Practitioner: NP) の現状と脳神経外科領域での今後の展望

伏屋知里(ふせやちさと)<sup>1</sup>, 大久保麻衣<sup>2</sup>, 片山朋佳<sup>2</sup>, 田中紫穂<sup>3</sup>, 佐々木建人<sup>3</sup>, 田中里樹<sup>3</sup>, 長谷部朗子<sup>3</sup>, 田邊淳<sup>3</sup>, 原口健一<sup>3</sup>, 山田康博<sup>3</sup>, 小松文成<sup>3</sup>, 中原一郎<sup>3</sup>, 加藤庸子<sup>3</sup>

<sup>1</sup> 藤田医科大学病院 FNP 室

<sup>2</sup> 藤田医科大学ばんだね病院 FNP 室 / 脳神経外科

<sup>3</sup> 藤田医科大学ばんだね病院

11:00～12:00 スポンサーセミナー

---

座長：渡邊 督（愛知医科大学）

## 「手術意義を考えた手術手技」

順天堂大学医学部 脳神経外科 主任教授  
近藤 聡英 先生

座長：黒田 敏（富山大学）

## 「腫瘍摘出における CUSA 使用時の要点」

大阪医科薬科大学医学部 脳神経外科 主任教授  
鰐淵 昌彦 先生

共催：インテグラジャパン株式会社

12:00～12:10

## 第 106 回日本脳神経外科学会中部支部学術集会 表彰式

---

### 【ベスト座長賞】

血管障害 3 根木宏明先生（浜松医科大学）

### 【優秀論文賞】

演題 .20 「くも膜下出血の血管内治療における intrasylvian／interhemispheric／intracerebral hematoma の増大に関する cone beam CT を用いた検討」

田中 克浩先生

桑名市総合医療センター 脳卒中センター・脳神経外科

演題 .23 「脳磁図による内側側頭葉てんかんの海馬 - 前頭葉間周波数帯域別ネットワーク解析」

鈴木 崇宏先生

名古屋大学脳神経外科

演題 .11 「プラークに類似した画像所見を示した carotid web の一例」

徳永 真也先生

静岡県立総合病院脳神経外科

---

次回開催校挨拶

名古屋市立大学

## 午後の部

12:15～13:15 ランチョンセミナー

---

座長：出雲 剛（岐阜大学）

### 「てんかん関連のトピックス」

札幌医科大学医学部 脳神経外科 教授  
三國 信啓 先生

共催：第一三共株式会社

13:25～14:15 アフタヌーンセミナー

---

座長：中山 則之（岐阜大学）

### 「高齢者頭部外傷に対する治療戦略」

国際医療福祉大学成田病院 脳神経外科 教授  
末廣 栄一 先生

共催：アストラゼネカ株式会社

14:20～14:48 外傷性血管障害

---

座長：宇野 豪洋（金沢医科大学）

#### 21. 自傷行為による頸動脈損傷の一例

山本力義（やまもと きよし）、山田拓見、米澤慎悟、石黒光紀、深澤誠司  
静岡市立静岡病院脳神経外科

22. 中硬膜動静脈瘻を合併した外傷性中硬膜動脈瘤に対してコイル塞栓術を施行した1例

矢合哲士（やごうてつし）, 中島 英貴, 佐藤 裕, 津田 和彦  
松阪中央総合病院 脳神経外科

23. 外傷性中硬膜動静脈瘻を認めた1例

直江良多（なおえりょうた）, 大塚崇史, 今岡永喜, 山本太樹, 杉田竜太郎  
岐阜県立多治見病院 脳神経外科

24. 中硬膜動脈塞栓術を行った Progressive epidural hematoma の一例

村上哲彦（むらかみてつひこ）, 木下喬公, 林 克彦  
大垣徳洲会病院 脳神経外科

14:49～15:24 外傷・内視鏡

---

座長：堀 恵美子（富山大学）

25. 高速道路飛散物による開放性陥没骨折及び外傷性静脈洞閉塞に対する外科的治療の一例

森田翔（もりたかける）, 今井資, 左合央明, 渡邊幸美, 川端哲平, 野田智之, 槇英樹  
大垣市民病院脳神経外科

26. 慢性硬膜下血腫術後の頻回な再出血により診断に至った原発性骨髄線維症の1例

正村啓二郎（しょうむらけいじろう）<sup>1</sup>, 中島良夫<sup>1</sup>, 黒瀬望<sup>2</sup>, 大畑欣也<sup>3</sup>, 藤沢弘範<sup>1</sup>

<sup>1</sup> 国立病院機構金沢医療センター脳神経外科

<sup>2</sup> 国立病院機構金沢医療センター臨床検査科

<sup>3</sup> 国立病院機構金沢医療センター血液内科

**27. 慢性硬膜下血腫における一過性神経脱落症状の画像的特徴と病態解析**

加藤丈典（かとうたけのり）<sup>1</sup>, 長谷川俊典<sup>1</sup>, 水野晃宏<sup>1</sup>, 内藤丈裕<sup>1</sup>,  
酒井洋輔<sup>1</sup>, 大石紘之<sup>1</sup>, 齋藤竜太<sup>2</sup>

<sup>1</sup> 小牧市民病院脳神経外科

<sup>2</sup> 名古屋大学脳神経外科

**28. 再発を繰り返す器質化慢性硬膜下血腫に対して 2burr hole での内視鏡下  
穿頭術で治癒を得た一例**

安藤徳紀（あんどうなるただ）, 月輪悠, 北原孝宏, 取越貞治, 夏原啓暉,  
長谷川貴士, 佐々木夏一, 西村真樹

福井赤十字病院脳神経外科

**29. Slit-like Ventricle Syndrome に対して神経内視鏡的透明中隔開窓術及  
びステント留置が有効であった 1 例**

中村康太郎（なかむらこうたろう）, 金谷康平, 中村卓也, 服部禄郎,  
堀内哲吉

信州大学医学部脳神経外科

**15:25～16:00 脳腫瘍 1**

---

座長：武藤 淳（藤田医科大学）

**30. 非交通性水頭症をきたした視床下部過誤腫の 1 例**

吉川尚吾（よしかわしょうご）, 住友正樹, 河村彰乃, 渡邊亨, 安藤祐人,  
立花栄二

愛知県厚生農業協同組合連合会 豊田厚生病院

**31. 開頭腫瘍生検術で診断し得た海綿静脈洞部原発悪性リンパ腫の一例**

田村健晃（たむらたけあき）, 中山則之, 大村一史, 山田哲也, 出雲剛  
岐阜大学脳神経外科

**32. 長期間安定した外傷後てんかんにおいて、痙攣重積を契機に診断された PCNSL の一例**

嶋田祥観（しまただただあき）<sup>1</sup>, 羽生健人<sup>1</sup>, 片岡弘匡<sup>1</sup>, 玉利洋介<sup>1</sup>, 平山暄土<sup>1</sup>, 飯沼千博<sup>1</sup>, 高橋郁夫<sup>1</sup>, 加野貴久<sup>1</sup>, 齋藤竜太<sup>2</sup>

<sup>1</sup> 安城更生病院脳神経外科

<sup>2</sup> 名古屋大学脳神経外科

**33. 悪性神経膠腫に類似した画像所見を呈したメトトレキサート関連リンパ増殖性疾患の 1 例**

帝釋敦仁（たいしゃくあつひと）<sup>1</sup>, 山田勢至<sup>2</sup>, 藤浪亮太<sup>1</sup>, 山田紘史<sup>1</sup>, 谷川元紀<sup>1</sup>, 間瀬光人<sup>1</sup>

<sup>1</sup> 名古屋市立大学医学部脳神経外科

<sup>2</sup> 藤田医科大学医学部病理診断学

**34. 長期フォローアップが行われた蝶形骨縁巨大コレステリン肉芽腫の一例**  
平野葉香（ひらのようか）, 木下雅史, 玉井翔, 田中慎吾, 中田光俊  
金沢大学脳神経外科

**16:01～16:36 脳腫瘍 2**

---

座長：藤井 雄（信州大学）

**35. 乳癌術後 19 年目に多発脳転移を来した 1 例**

加藤佑規（かとうゆうき）, 村上大貴, 清水陽平, 中川二郎, 竹中勝信  
高山赤十字病院脳神経外科

**36. 嗅窩部に発生した稀な hybrid nerve sheath tumor の 1 例**

後藤智哉（ごとうともや）, 木部祐士, 本村和也, 三矢幸一  
静岡県立静岡がんセンター 脳神経外科

### 37. Intraparenchymal Epidermoid Cyst の一例

郡司隆教（ぐんじたかのり），牧野健作，渡邊碧音，中嶋伸太郎，藤田修英，  
中尾保秋，山本拓史

順天堂大学医学部附属静岡病院脳神経外科

### 38. 自己免疫性髄膜炎様所見を呈し鑑別診断に難渋した膠芽腫の一例

若林茉那（わかばやしまな）<sup>1</sup>，荻原利浩<sup>1</sup>，伊東清志<sup>2</sup>，佐藤篤<sup>1</sup>，花岡吉亀<sup>1</sup>，  
小林謙一<sup>3</sup>，清水雄策<sup>3</sup>，本郷一博<sup>1</sup>

<sup>1</sup> 伊那中央病院脳神経外科

<sup>2</sup> 相澤病院脊椎脊髄センター

<sup>3</sup> 伊那中央病院脳神経内科

### 39. 脳皮質下出血及びくも膜下出血で発症した左前頭葉膠芽腫の一例

平田康仁（ひらたよしひと），新井大輔，中西和昌，辻博文，足立拓優，  
川那辺吉文，佐藤宰

静岡県立総合病院

## 16:37～17:12 脳腫瘍 3

---

座長：山崎 友裕（浜松医科大学）

### 40. 組織学的に悪性転化を確認できた脳幹部に発生した Astrocytoma, IDH-mutant, CNS WHO grade2 の一例

片部遥（かたべはるか）<sup>1</sup>，中戸川裕一<sup>1,2</sup>，仲村友博<sup>1</sup>，佐藤史崇<sup>1</sup>，荒川朋弥<sup>1</sup>，  
林正孝<sup>1</sup>，稲永親憲<sup>1</sup>

<sup>1</sup> 聖隷浜松病院脳神経外科

<sup>2</sup> 聖隷浜松病院小児脳神経外科

#### 41. GJB 2 遺伝子変異を有する小児に生じた神経膠腫の 1 例

呉山智理（くれやまともたか）<sup>1</sup>, 木村智輝<sup>1</sup>, 山田慎太郎<sup>1</sup>, 大岩美都妃<sup>1</sup>,  
芝池由規<sup>1</sup>, 川尻智士<sup>1</sup>, 山田真輔<sup>1</sup>, 赤澤愛弓<sup>1</sup>, 山内貴寛<sup>1</sup>, 東野芳史<sup>1</sup>, 磯崎誠<sup>1</sup>,  
松田謙<sup>1</sup>, 有島英孝<sup>1</sup>, 小坂拓也<sup>2</sup>, 鈴木孝二<sup>2</sup>, 菊田健一郎<sup>1</sup>

<sup>1</sup> 福井大学脳神経外科

<sup>2</sup> 福井大学小児科

#### 42. びまん性神経膠腫に対する全例遺伝子解析の重要性

—当院における経験を踏まえて—

瀨瀬雄太（こうけつゆうた）, 青木恒介, 大岡史治, 前田紗知, 出口彰一,  
芝良樹, 木村啓佑, 山本諒, 滝戸悠平, 那波茂晃, 齋藤竜太

名古屋大学脳神経外科

#### 43. 非造影 glioma における 11c-Methionine PET と MRI 造影灌流画像の比較

今井直哉（いまいなおや）<sup>1</sup>, 安田祥二<sup>1,2</sup>, 池亀由香<sup>1,3</sup>, 中山則之<sup>2</sup>, 大江直行<sup>2</sup>,  
熊谷守雄<sup>1</sup>, 篠田淳<sup>1</sup>, 出雲剛<sup>2</sup>, 矢野大仁<sup>1,3</sup>

<sup>1</sup> 中部脳リハビリテーション病院・中部療護センター 脳神経外科

<sup>2</sup> 岐阜大学 脳神経外科

<sup>3</sup> 岐阜大学連携大学院脳病態解析学分野

#### 44. 膠芽腫における 11C-Methionine-PET 所見に関連したトラクトグラフィ 解析の試み

安田祥二（やすだしょうじ）<sup>1</sup>, 今井直哉<sup>2</sup>, 池亀由香<sup>2,3</sup>, 熊谷守雄<sup>2</sup>,  
篠田淳<sup>2</sup>, 矢野大仁<sup>2,3</sup>

<sup>1</sup> 岐阜大学 脳神経外科

<sup>2</sup> 中部脳リハビリテーション病院・中部療護センター 脳神経外科

<sup>3</sup> 岐阜大学連携大学院脳病態解析学分野

45. 腹臥位手術後に発現した小児の頸部環軸回旋性亜脱臼に関する2例の報告  
川口直人（かわぐちなおと）<sup>1</sup>, 永島吉孝<sup>1</sup>, 西村由介<sup>1</sup>, 加藤寛之<sup>1</sup>, 塚本英祐<sup>2</sup>,  
春原裕希<sup>1</sup>, 寺尾和一<sup>1</sup>, 齋藤竜太<sup>1</sup>

<sup>1</sup> 名古屋大学大学院医学系研究科 脳神経外科学

<sup>2</sup> 独立行政法人地域医療機能推進機構 中京病院

46. 関節リウマチを合併した頭蓋底陥入症に頸半棘筋を温存した固定術を施行した1例

杉山祐（すぎやまゆう）, 江口馨, 須崎法幸, 倉光俊一郎, 伊藤真史, 安藤遼,  
松野宏樹, 前澤聡

国立病院機構名古屋医療センター

47. 多椎間に伸展した頸椎ダンベル型孤発性線維性腫瘍の1例

中井亨（なかいとおる）<sup>1</sup>, 中塚慶徳<sup>1</sup>, 岡田健<sup>1</sup>, 安田竜太<sup>1</sup>, 毛利元信<sup>1</sup>,  
畑崎聖二<sup>1</sup>, 当麻直樹<sup>1</sup>, 水野正喜<sup>1,2</sup>, 鈴木秀謙<sup>1</sup>

<sup>1</sup> 三重大学医学部附属病院

<sup>2</sup> 鈴鹿回生病院 脊椎脊髄センター

48. 腎細胞がんの馬尾転移を来した1例

杉直記（すぎなおき）, 原政人, 福岡俊樹, 前嶋竜八

愛知医科大学病院 脊椎脊髄センター

49. てんかん外科手術を通じた手術顕微鏡システムの使い分けの検討

小嶋大二郎（こじまだいじろう）<sup>1</sup>, 中江俊介<sup>1</sup>, 公文将備<sup>1</sup>, 宇田武弘<sup>2</sup>,  
廣瀬雄一<sup>1</sup>

<sup>1</sup> 藤田医科大学医学部脳神経外科学

<sup>2</sup> 大阪公立大学大学院医学研究科脳神経外科学

50. 本態性振戦に類似した振戦に対して集束超音波療法を施行した家族性神経核内封入体病の同胞例

門脇慎（かどわきまこと）<sup>1</sup>, 杉山憲嗣<sup>2</sup>, 野崎孝雄<sup>1</sup>, 渡邊一樹<sup>3</sup>,  
竹ノ内晃之<sup>3</sup>, 中村友彦<sup>3</sup>, 黒住和彦<sup>1</sup>

<sup>1</sup> 浜松医科大学 脳神経外科

<sup>2</sup> 医療法人社団恵成会豊田えいせい病院 脳神経外科

<sup>3</sup> 浜松医科大学 脳神経内科

51. コラーゲン使用吸収性人工硬膜を使用した微小血管減圧術後に好酸球性髄膜炎による水頭症を発症した一例

山田隆太（やまだりゅうた）, 小林寛樹, 野村悠一, 岡直樹, 石澤錠二,  
郭泰彦

朝日大学病院脳神経外科

52. 微小血管減圧術後の悪心嘔吐に対するグラニセトロンの予防効果の検討

大石紘之（おおしひろゆき）, 加藤丈典

小牧市民病院脳神経外科

53. 脳神経減圧術における吸収素材を用いた椎骨動脈の移動成績

野村契（のむらけい）<sup>1</sup>, 酒井秀樹<sup>1</sup>, 龍浩志<sup>2</sup>

<sup>1</sup> 豊橋ハートセンター

<sup>2</sup> 総合青山病院

18:18～18:23 閉会の挨拶

---

出雲 剛（岐阜大学）

18:30～19:30 FD 講習会（＊参加者は、5階大会議室へ移動ください）

---